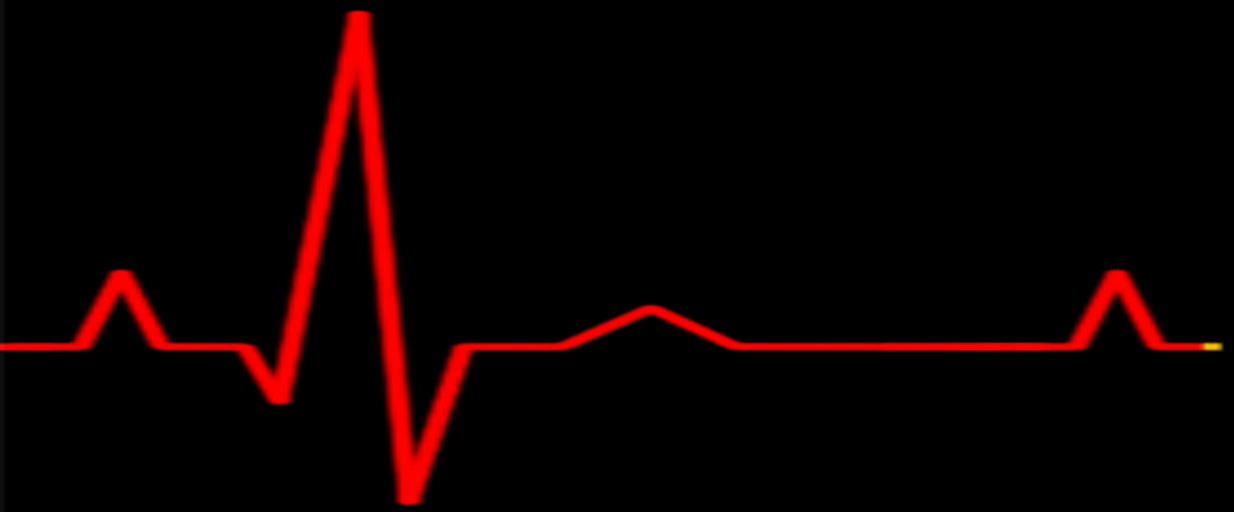


Dr. Maede Makaremi
Cardiologist

عوارض انفارکتوس میوکارد

دکتر مائده مکارمی

دارای بورد تخصصی قلب و عروق

۲۰ مهر ۱۴۰۰

عوارض انفارکتوس میوکارد

پارگی دیواره آزاد

پارگی عضله بین بطنی

پارگی عضله پاپیلری

آریتمی ها

Dr. Maede Makaremi
Cardiologist

آریتمی های بطنی

- PVC های مکرر و مالتی فرم
- AIVR
- VT
- VF

Dr. Maede Makaremi
Cardiologist

آریتمی های فوق بطنی

سینوس تاکی کاردی

سینوس برادی کاردی

AF/AFL

Dr. Maede Makaremi
Cardiologist

بلاک‌های دهلیزی – بطنی

درجه ۱

درجه ۲

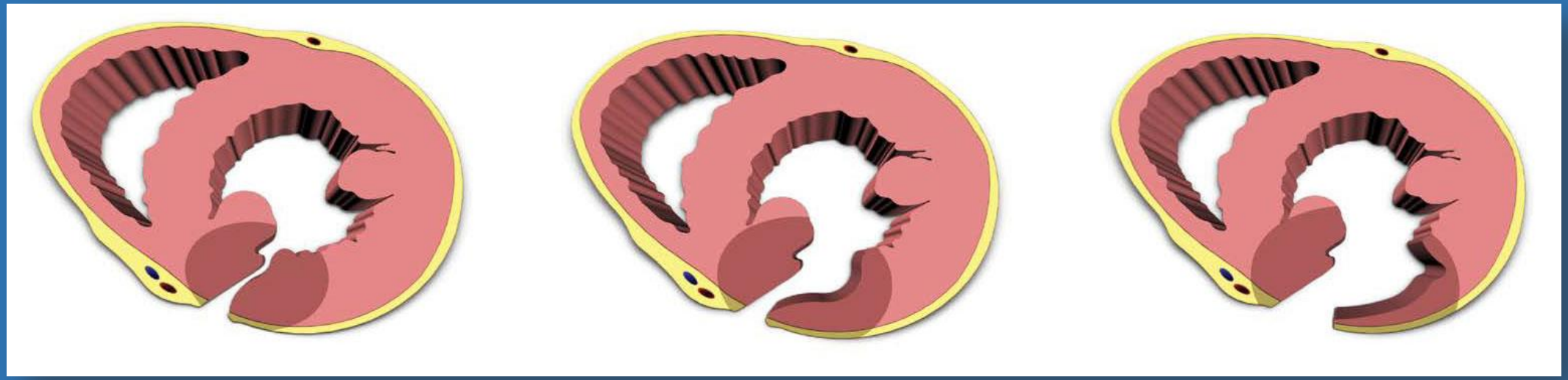
موبیتز ۱

موبیتز ۲

درجه ۳

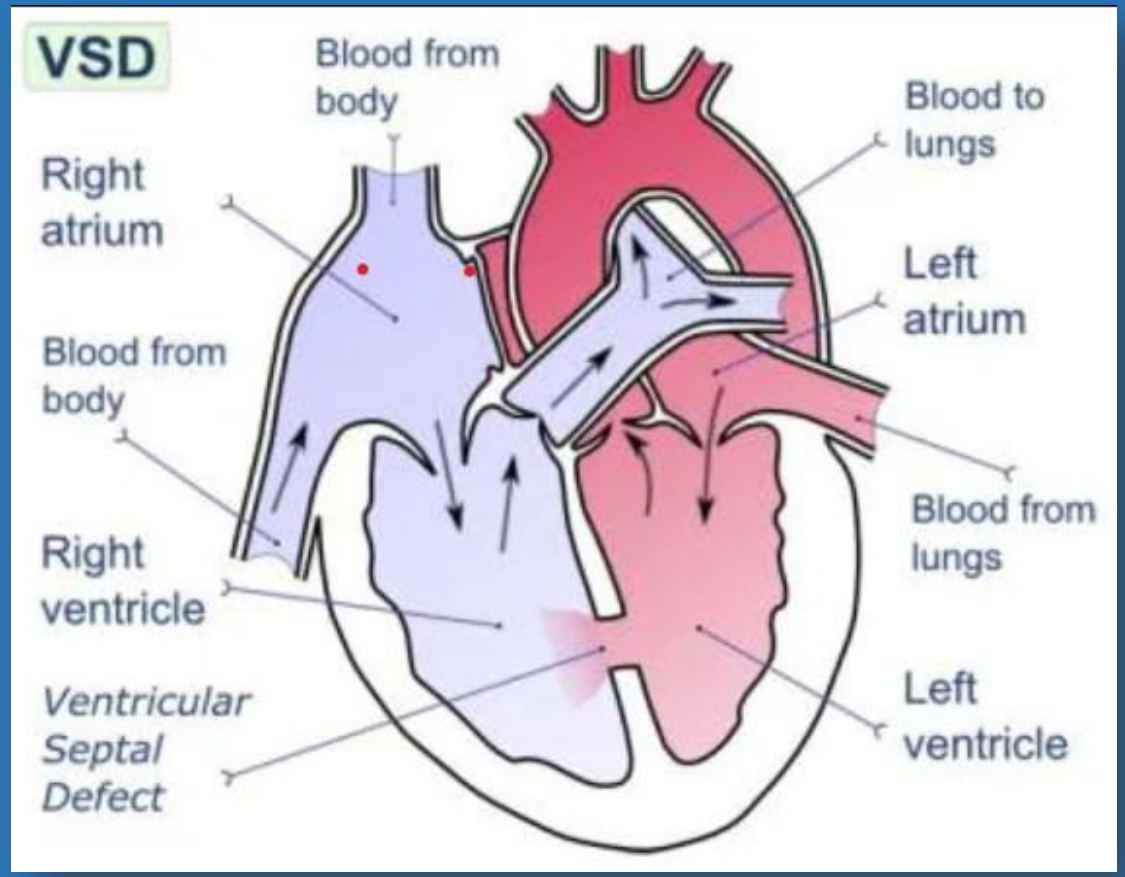
Dr. Maede Makaremi
Cardiologist

پارگی دیواره آزاد



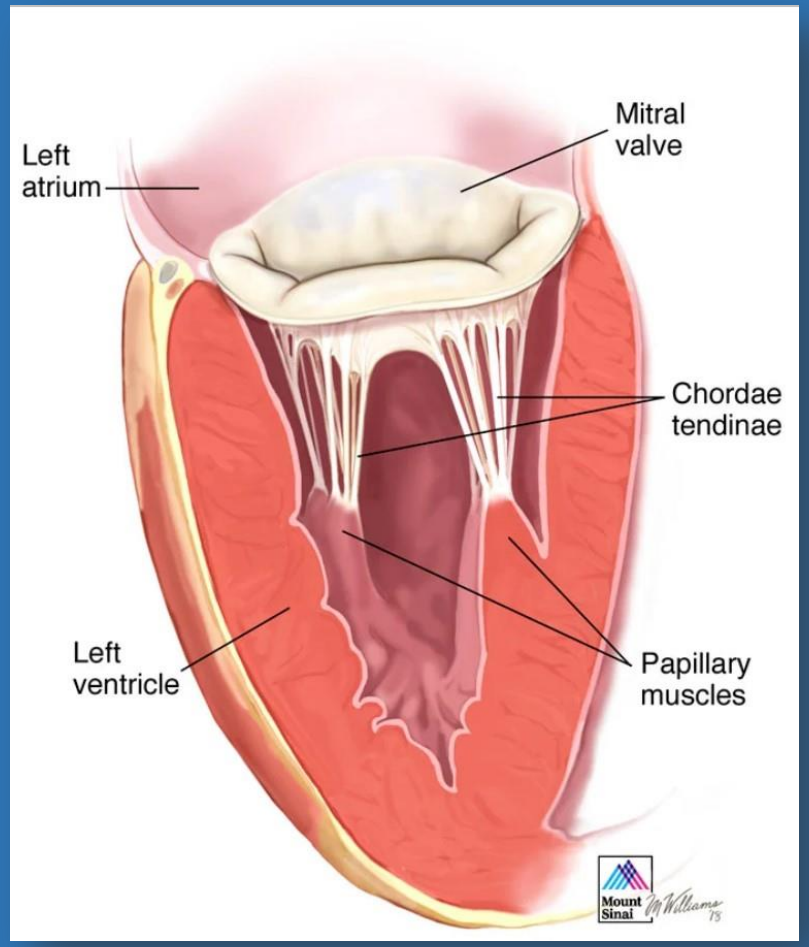
Dr. Maede Makaremi
Cardiologist

بارگی عضله بین بطنی



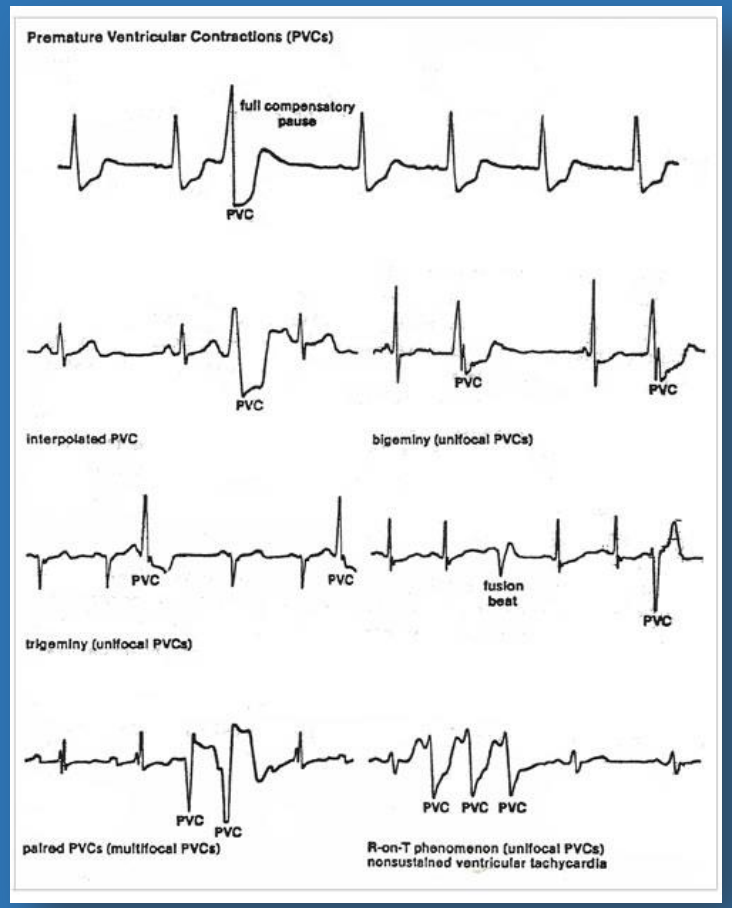
Dr. Maede Makaremi
Cardiologist

بارگی عضله پاپیلری



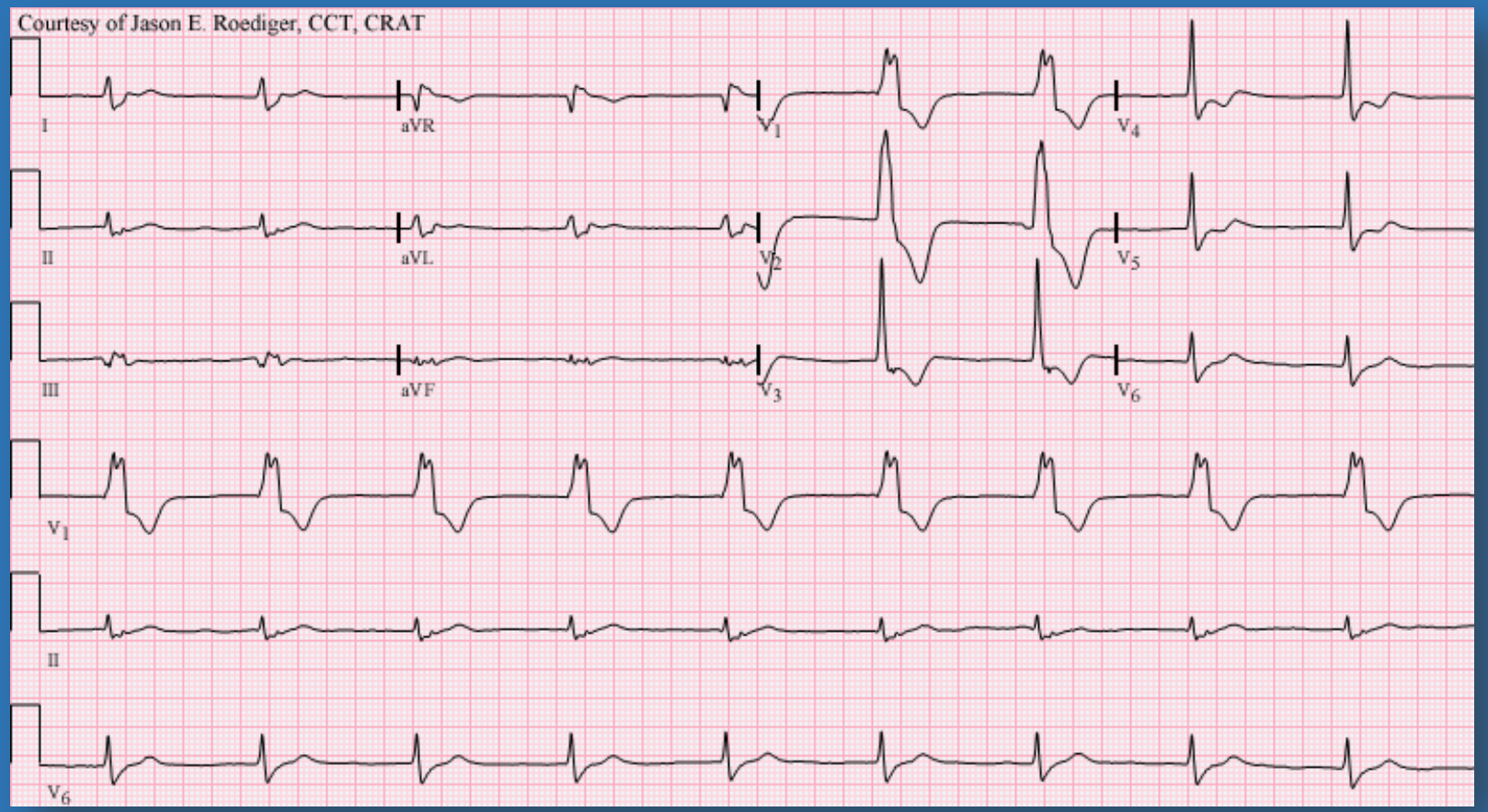
Dr. Maede Makaremi
Cardiologist

PVC های مکرر و مالتی‌فرم



Dr. Maede Makaremi
Cardiologist

AIVR



Dr. Maede Makaremi
Cardiologist

VT



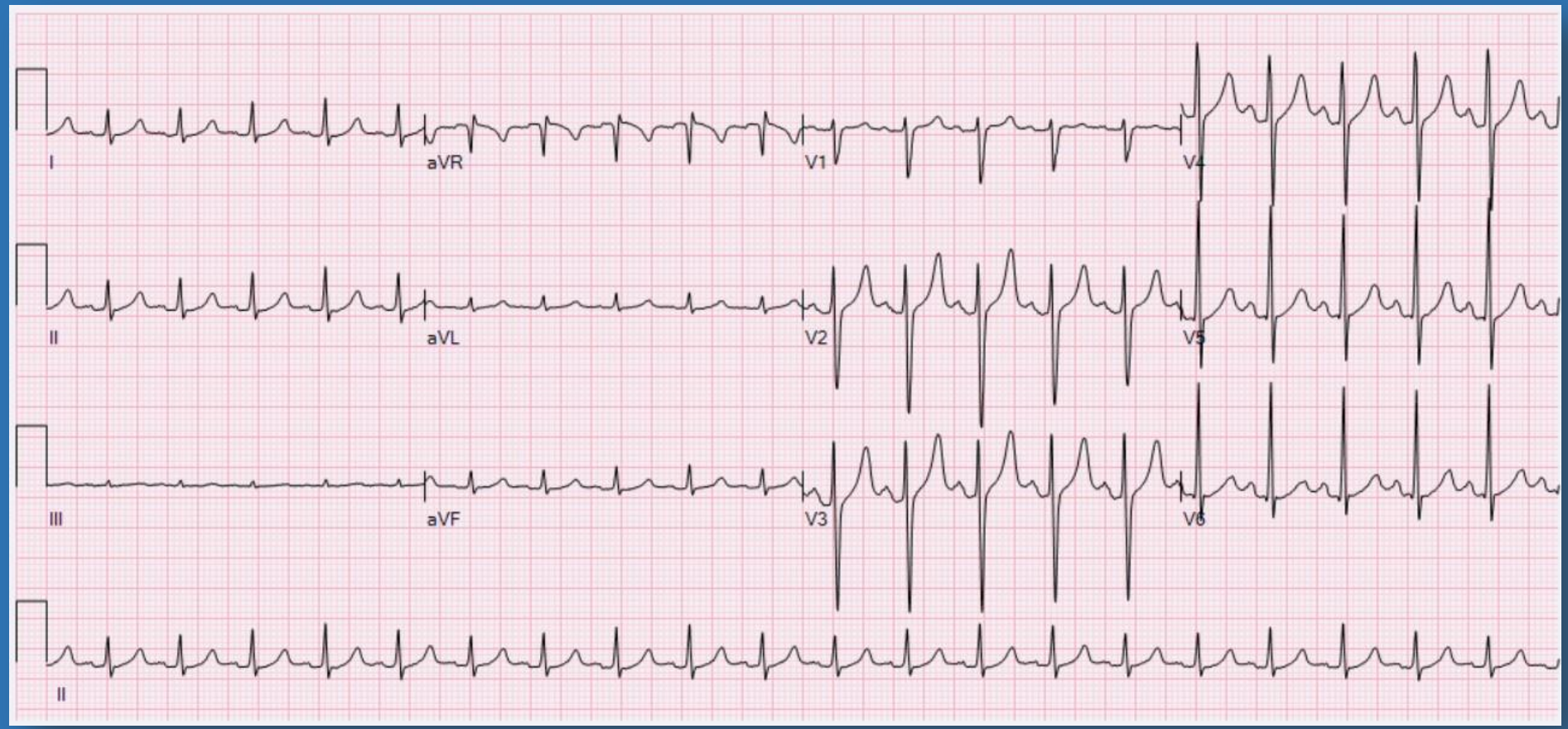
Dr. Maede Makaremi
Cardiologist

VF



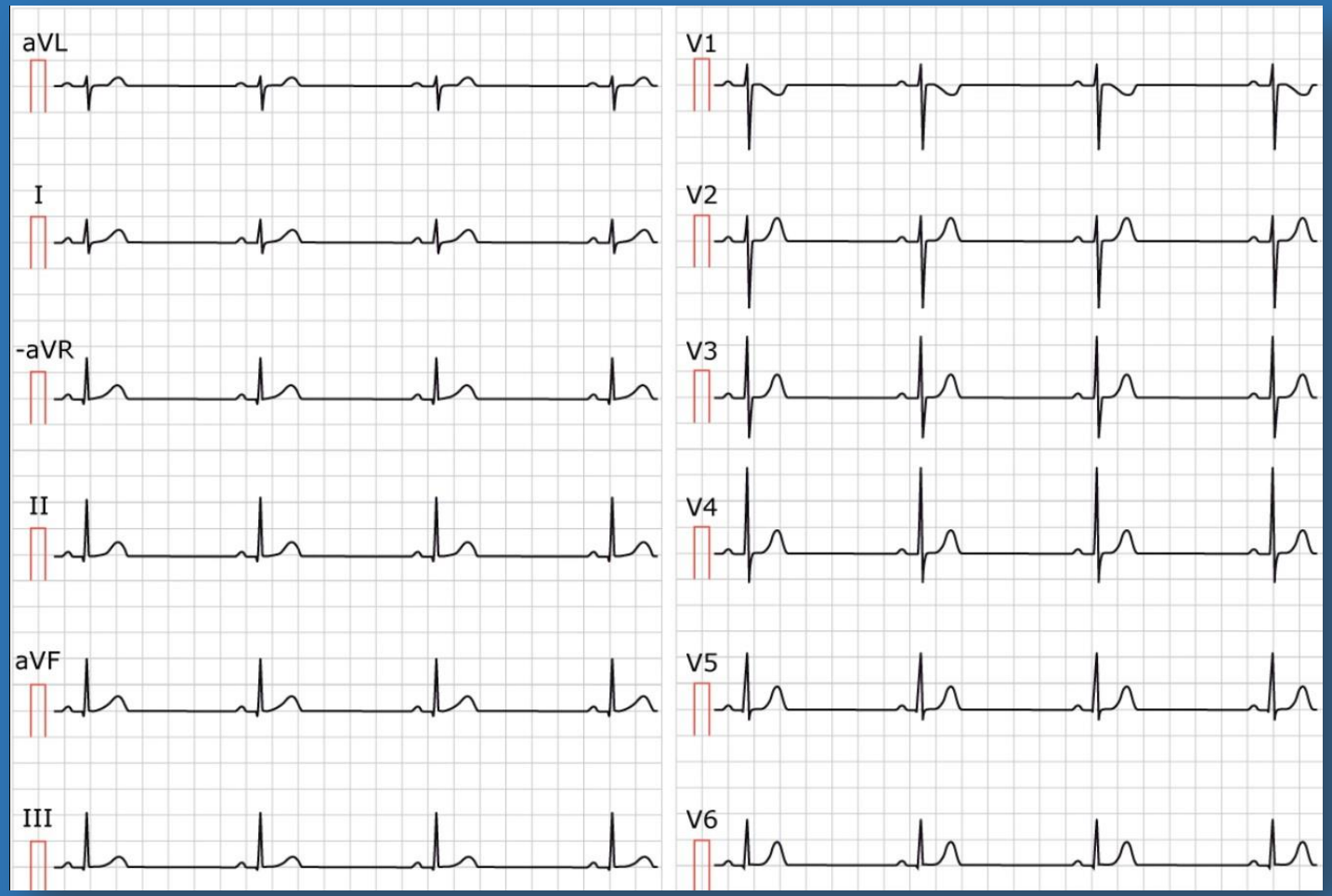
Dr. Maede Makaremi
Cardiologist

سینوس تاکی کاردی



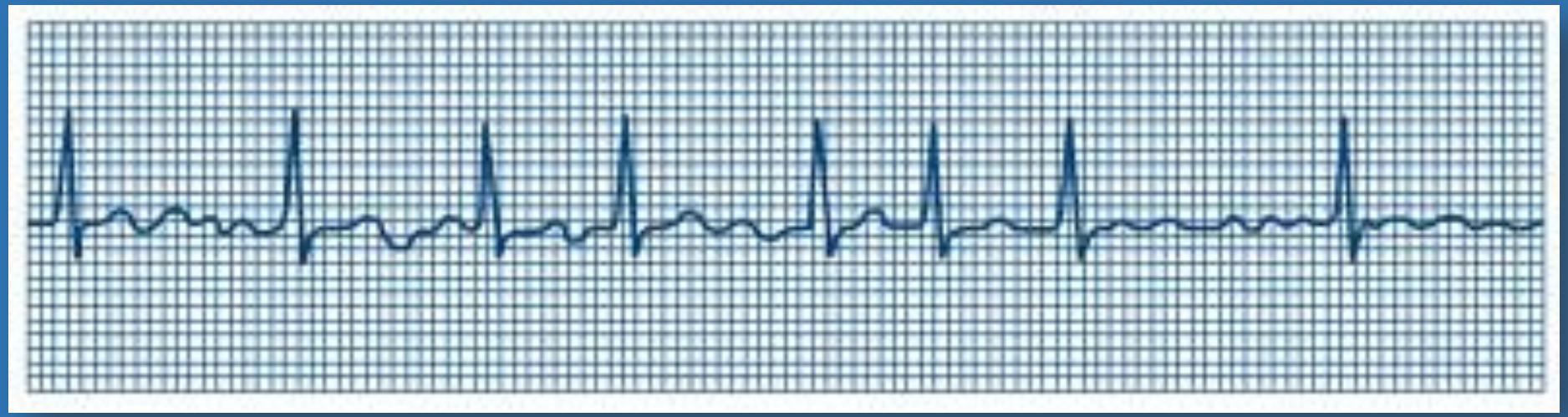
Dr. Maede Makaremi
Cardiologist

سینوس برادی کاردی



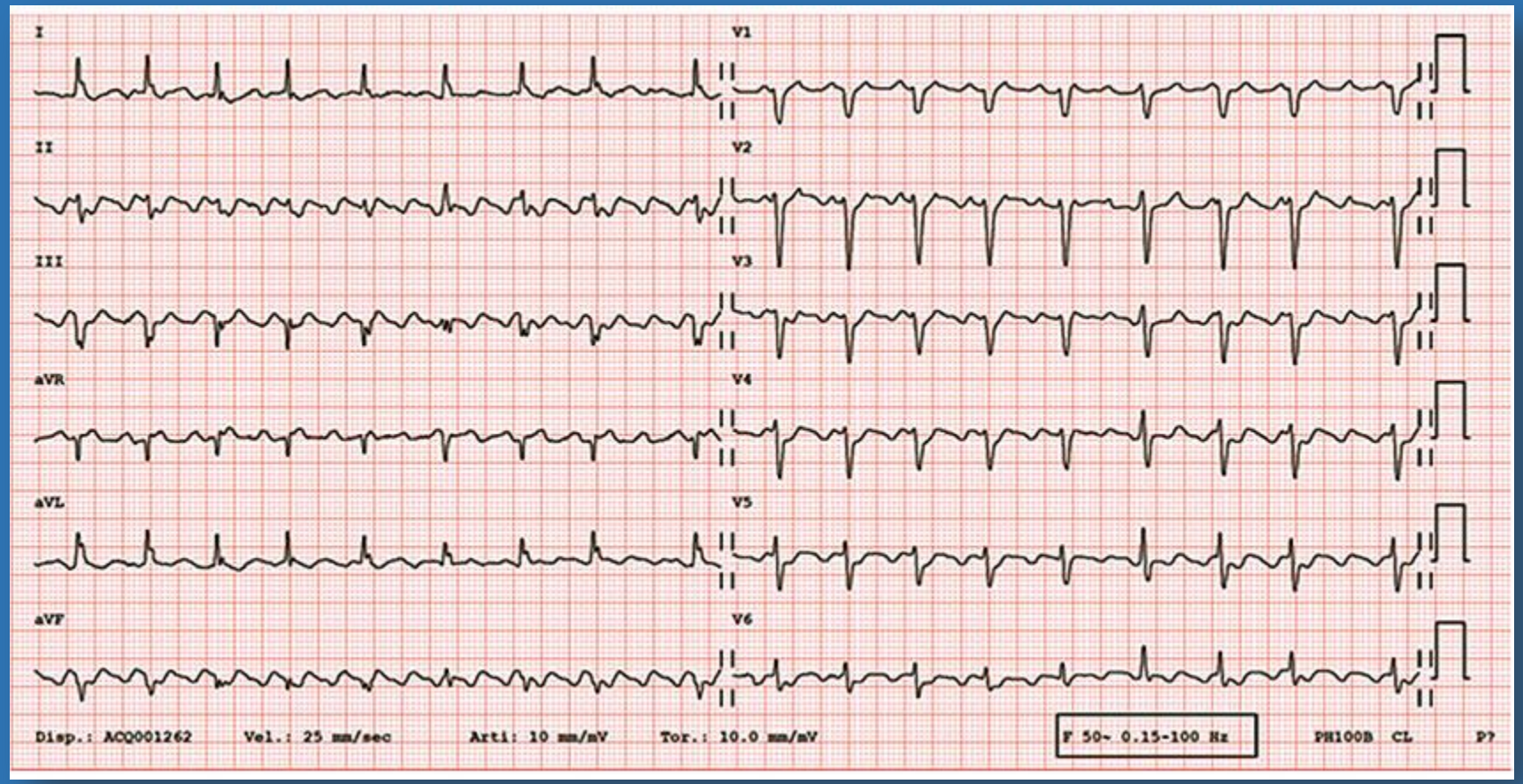
Dr. Maede Makaremi
Cardiologist

AF



Dr. Maede Makaremi
Cardiologist

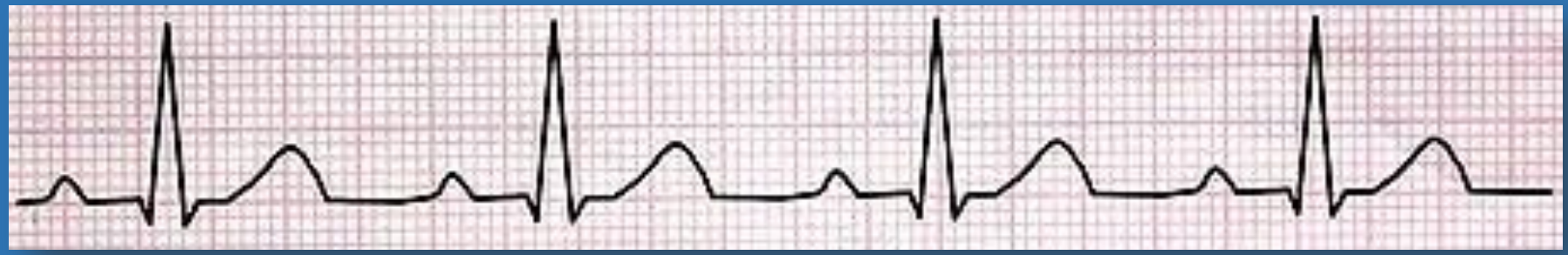
AFL



Dr. Maede Makaremi
Cardiologist

درجه ۱

سرعت	ریتم زمینه‌ای
نظم	منظم
امواج P	یک شکل، مثبت، نسبت ۱:۱
فاصله PR	طولانی(بیش از ۰/۲ ثانیه)
عرض QRS	نرمال



Dr. Maede Makaremi
Cardiologist

موبیتز ۱

سرعت	سرعت دهلیزی بیشتر از سرعت بطنی
نظم	دهلیزی: منظم / بطنی: نامنظم
امواج P	شکل طبیعی
فاصله PR	طولانی شدن تدریجی
عرض QRS	نرمال



Dr. Maede Makaremi
Cardiologist

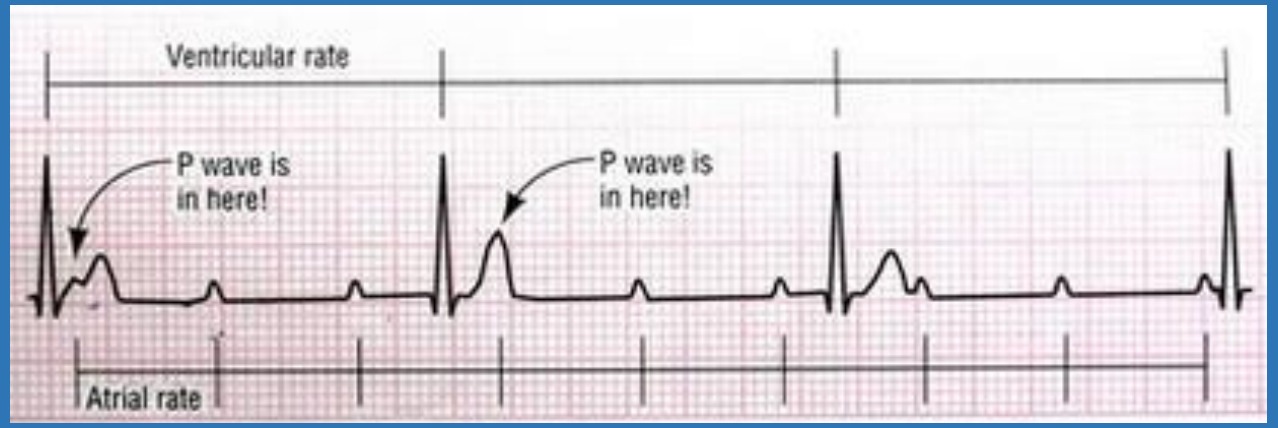
موبیتز ۲

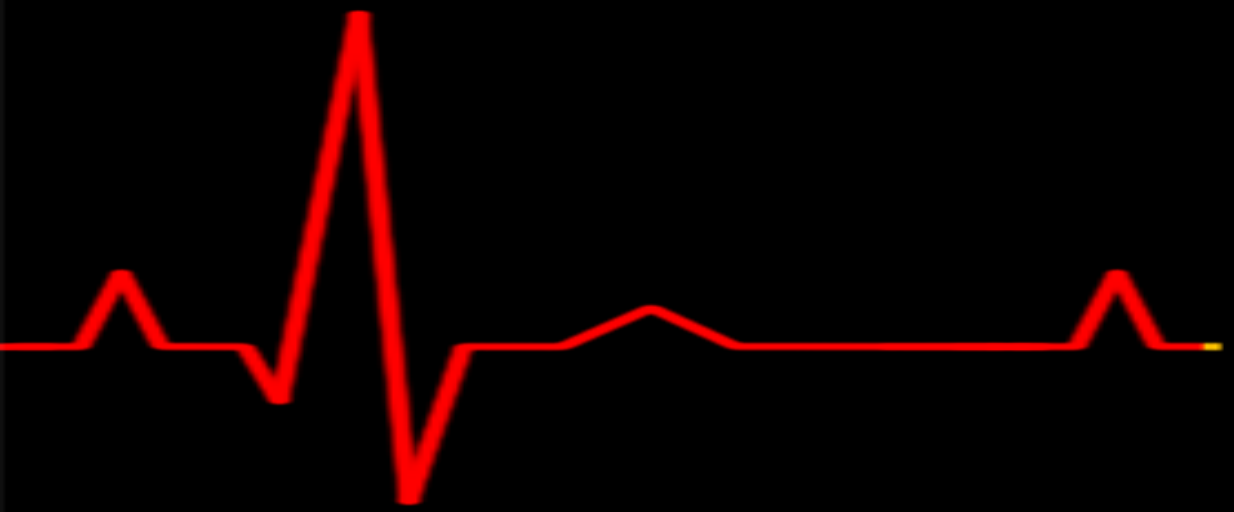
سرعت	سرعت دهلیزی بیشتر از سرعت بطنی
نظم	دهلیزی: منظم / بطنی: نامنظم
امواج P	شکل طبیعی
فاصله PR	ثابت یا کمی بیشتر
عرض QRS	نرمال



درجه ۳

سرعت	سرعت دهلیزی بیشتر از سرعت بطنی
نظم	دهلیزها و بطن‌ها جداگانه منظم
امواج P	شکل طبیعی
فاصله PR	به صورت طبیعی وجود ندارد
عرض QRS	باریک یا پهن





Dr. Maede Makaremi
Cardiologist

با سپاس از حضور و توجه شما

۲۰ مهر ۱۴۰۰